



Morfologia
Souza Marques

Teste

Tecido Epitelial

COMEÇAR

Questão 1:



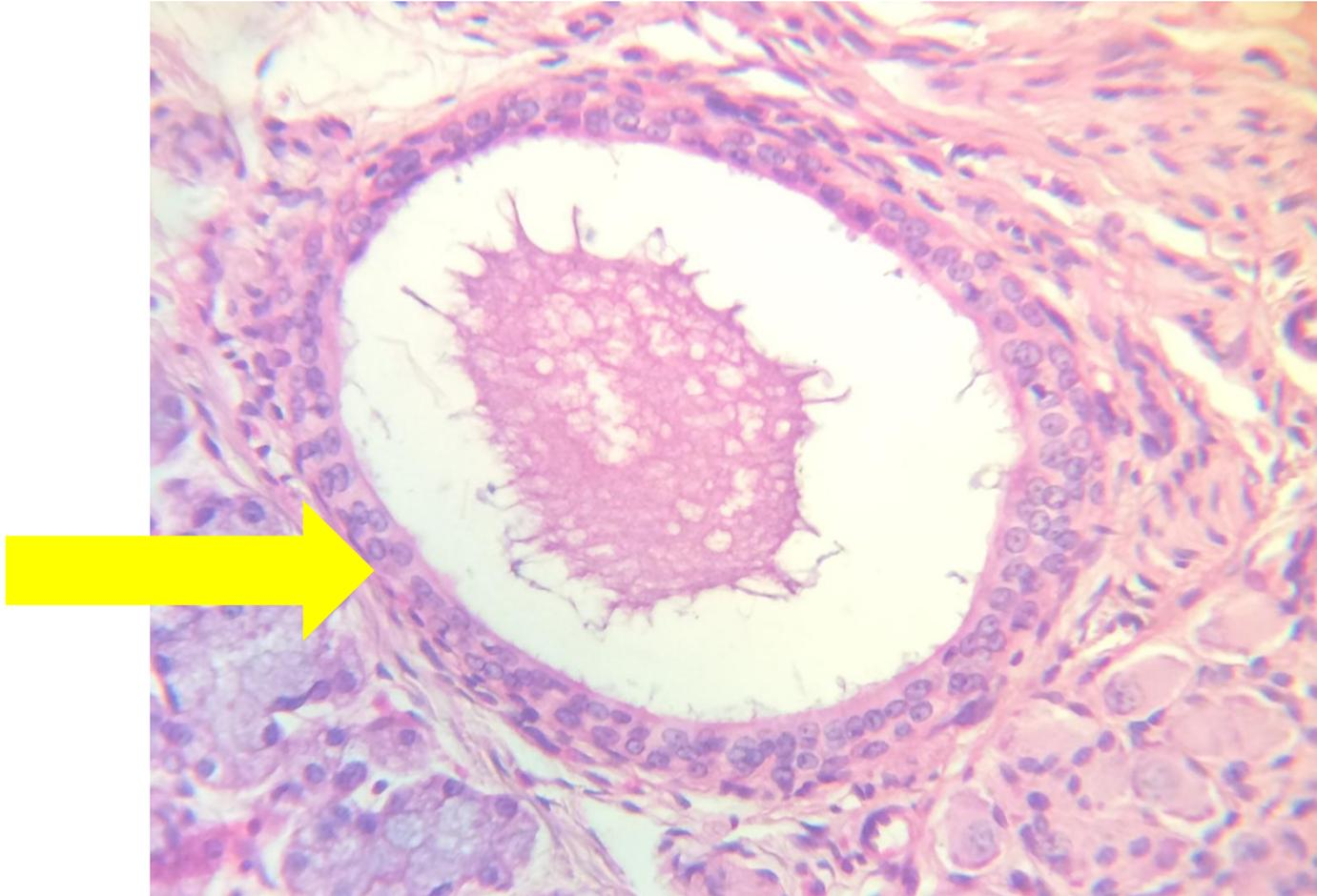

1 – Qual o diagnóstico do tecido apontado pela seta amarela?

2 – Justifique com duas características

Questão 2:



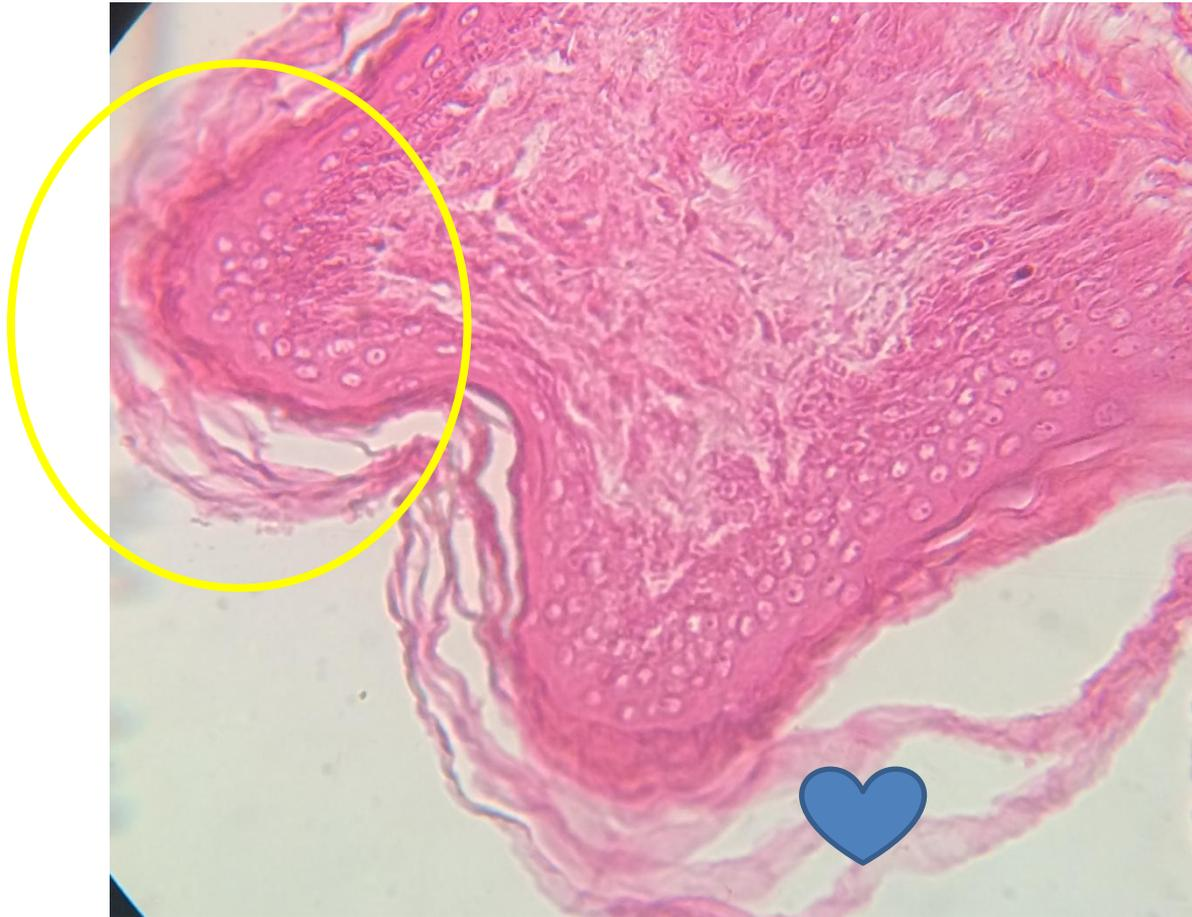

1 – Qual o diagnóstico do tecido dentro do círculo amarelo?

2 – Qual o nome da estrutura indicada pelo coração?

Questão 3:



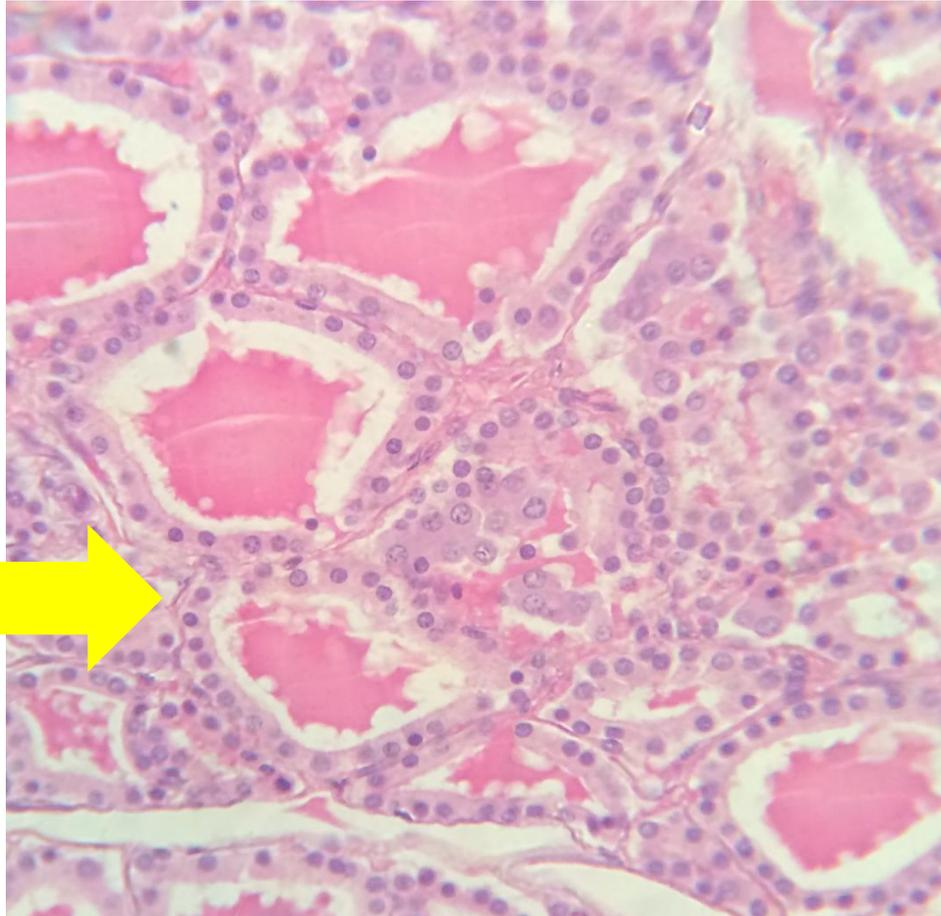

1 – Qual o diagnóstico do tecido apontado pela seta amarela?

2 – Justifique com duas características.



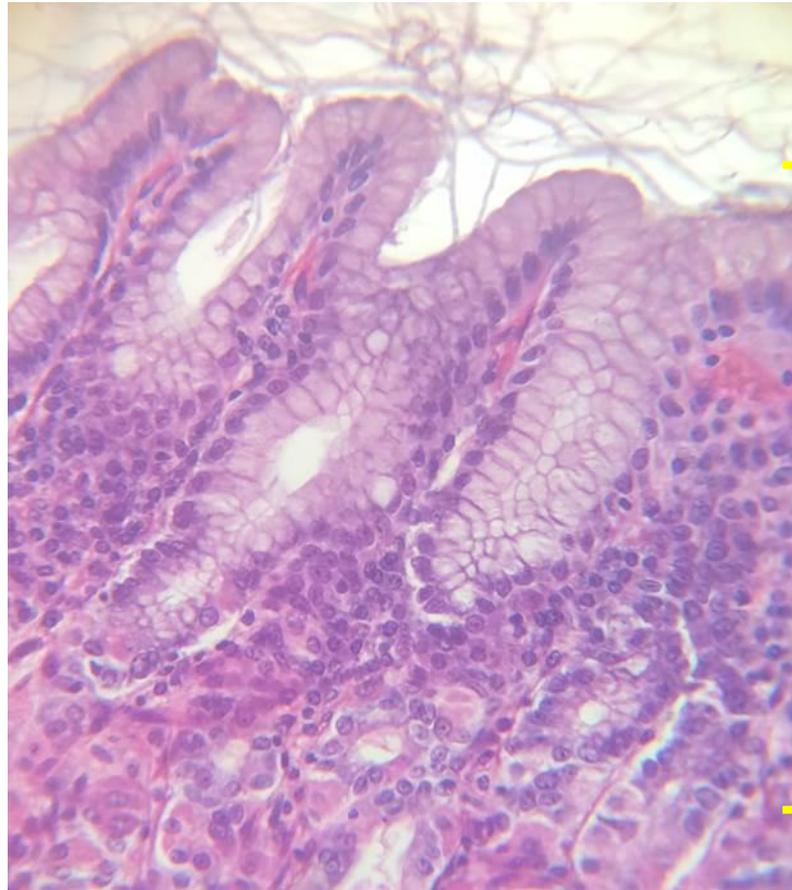

1 – Qual o diagnóstico do tecido apontado pela chave?

2 – Justifique com duas características.



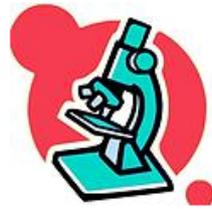

Morfologia
Souza Marques

Gabarito

Questão 1:



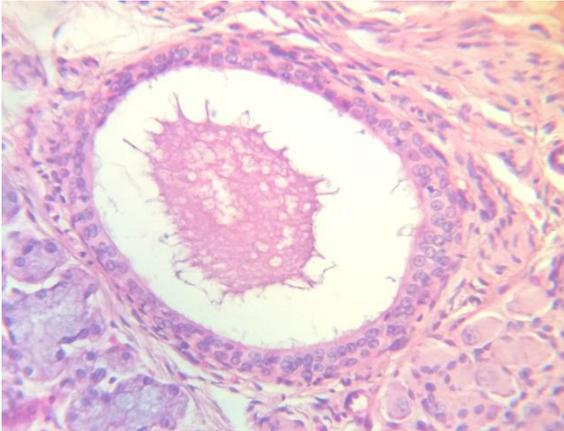

- 1 – Tecido Epitelial Cilíndrico Pseudoestratificado Estereociliado
- 2 – (1) Núcleos ovais; (2) Núcleos dispostos em camada única em níveis diferentes do 1/3 médio para o basal.

Questão 2:



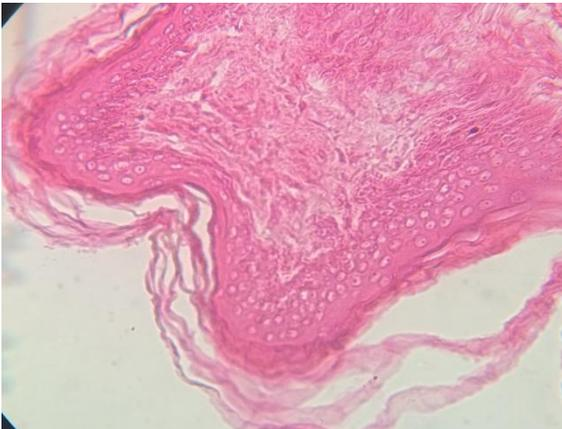

- 1 – Tecido Epitelial Pavimentoso Queratinizado
- 2 – Queratina

Questão 3:



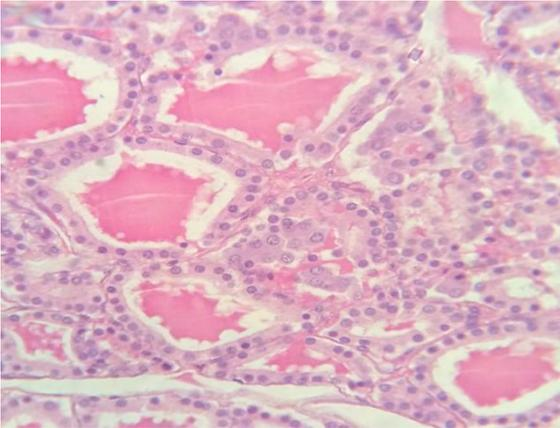

- 1 – Tecido Epitelial Cúbico Simples**
- 2 – (1) Núcleos arredondados; (2) Núcleos em única camada**

Questão 4:



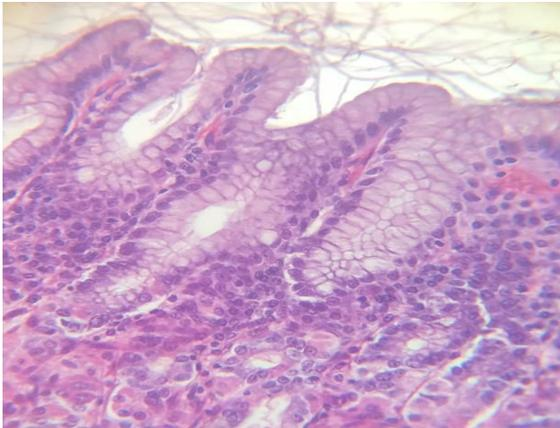

- 1 – Tecido Epitelial Cilíndrico Simples Mucossecrator**
- 2 – (1) Núcleos ovais; (2) Núcleos em única camada**



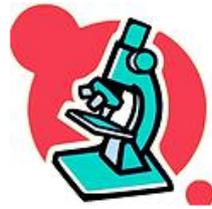

Morfologia
Souza Marques



Boa Prova!