



Morfologia
Souza Marques

Teste

Tecido Conjuntivo

COMEÇAR

Questão 1:



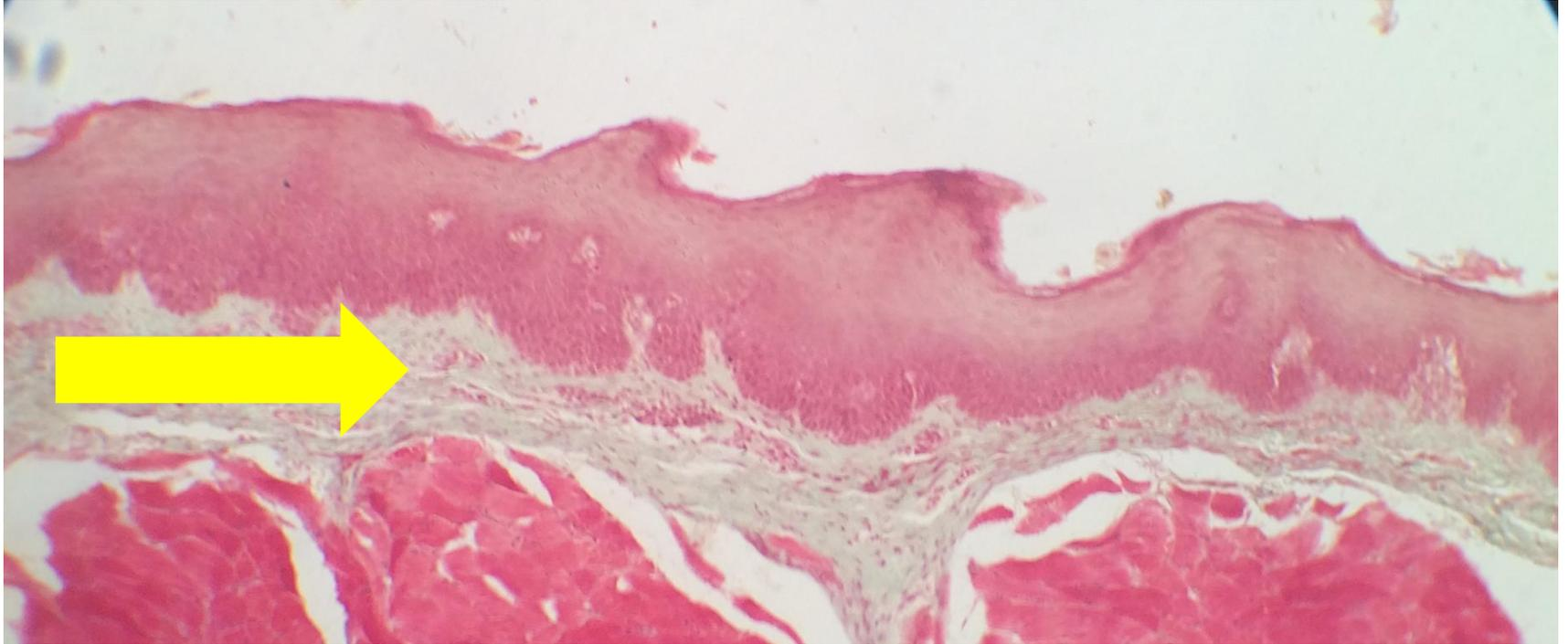

1 – Qual o diagnóstico do tecido apontado pela seta amarela?

2 – Justifique com uma característica

Questão 2:



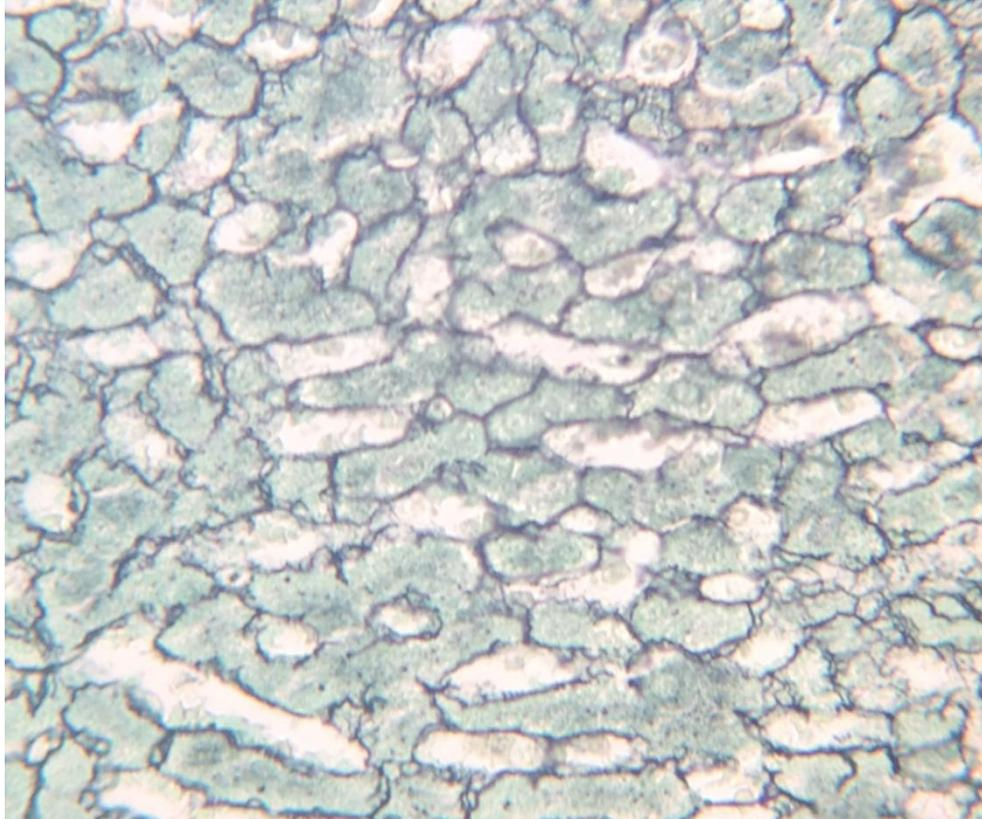

1 – Qual o diagnóstico do tecido?

2 – Qual o nome da estrutura indicada pelo coração?



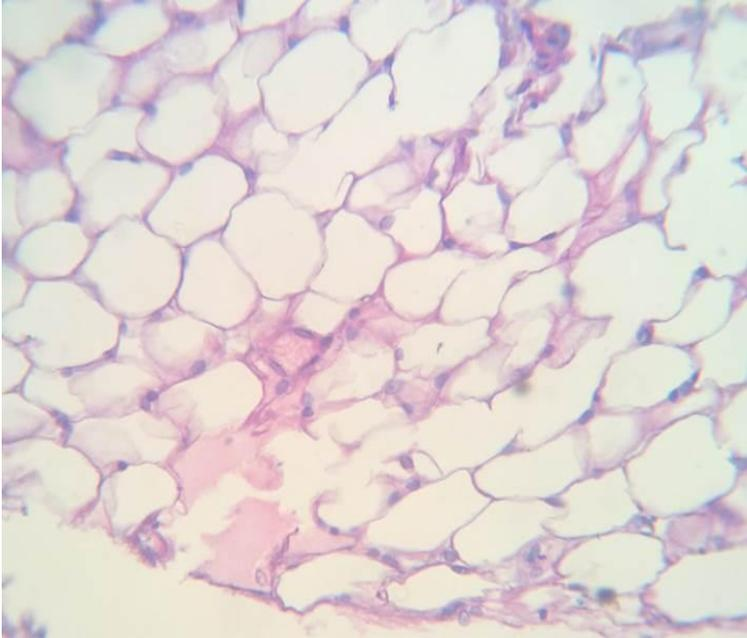

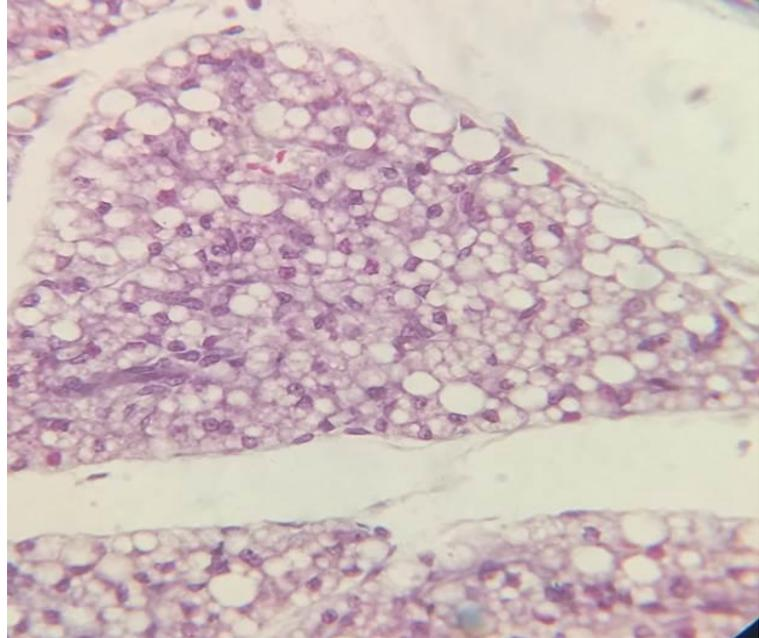

1 – Qual o diagnóstico do tecido na imagem da direita?

2 – Dê uma característica, para cada uma das imagens, que diferencie os tecidos.

Questão 4:



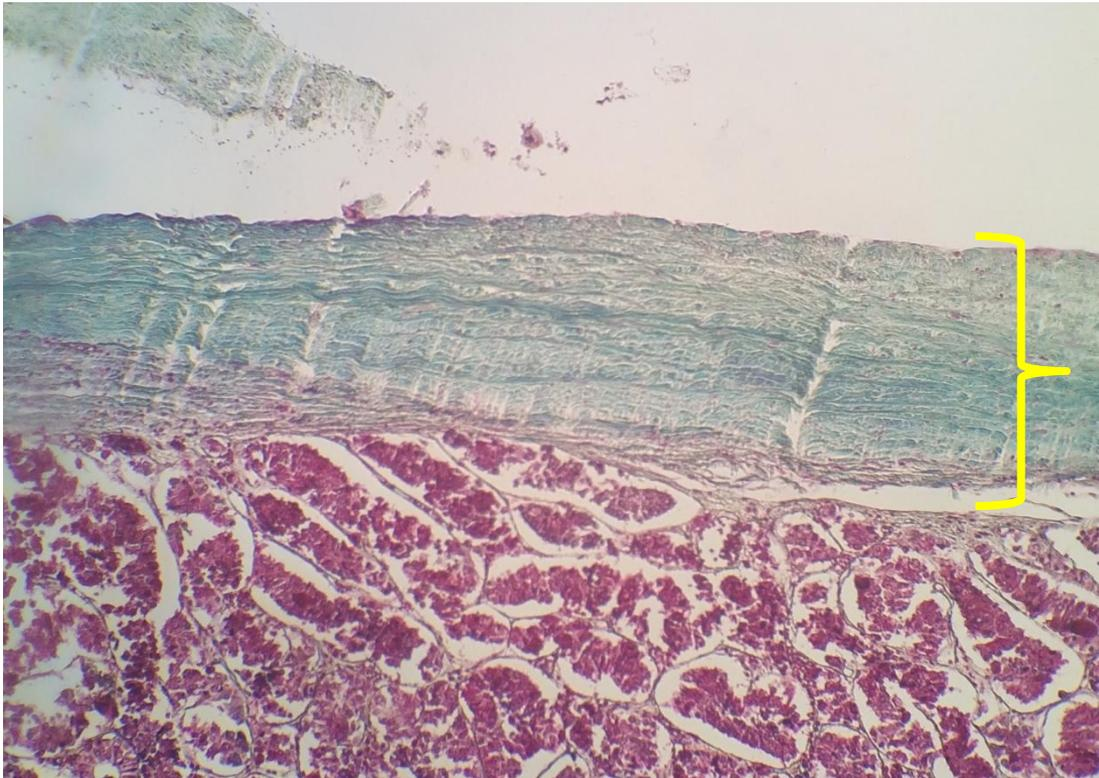

1 – Qual o diagnóstico do tecido apontado pela chave?

2 – Justifique com **duas** características.



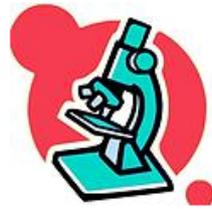

Morfologia
Souza Marques

Gabarito

Questão 1:



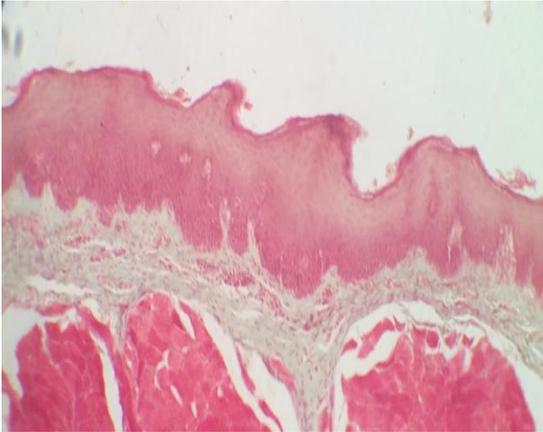

- 1 – Tecido Conjuntivo Frouxo**
- 2 – (1) Maior número de células do que fibroblastos**

Questão 2:



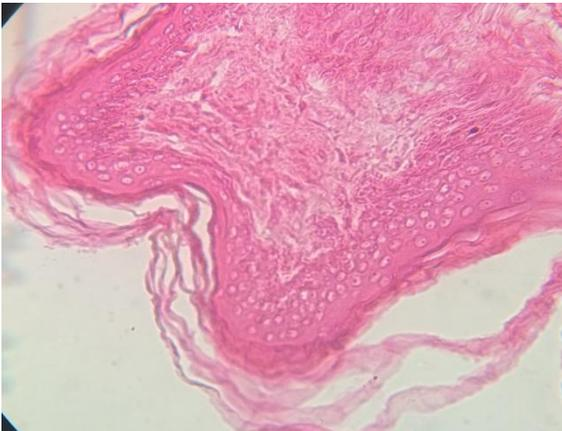

- 1 – Tecido Epitelial Pavimentoso Queratinizado**
- 2 – Queratina**

Questão 3:



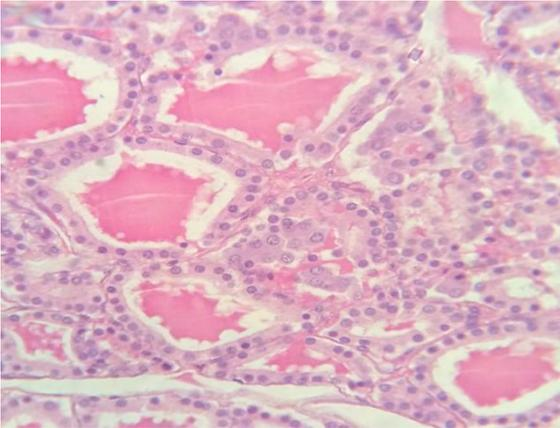

1 – Tecido Epitelial Cúbico Simples

2 – (1) Núcleos arredondados; (2) Núcleos em única camada

Questão 4:



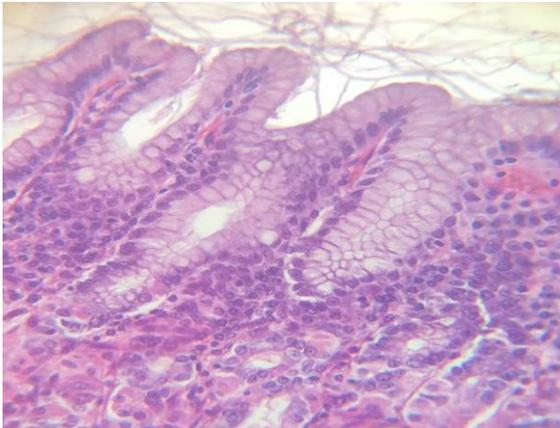

1 – Tecido Epitelial Cilíndrico Simples Mucossecrator

2 – (1) Núcleos ovais; (2) Núcleos em única camada



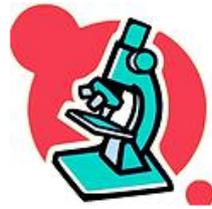

Morfologia
Souza Marques



Boa Prova!